GAMETOGENESE FEMININA (OVOGÊNESE)



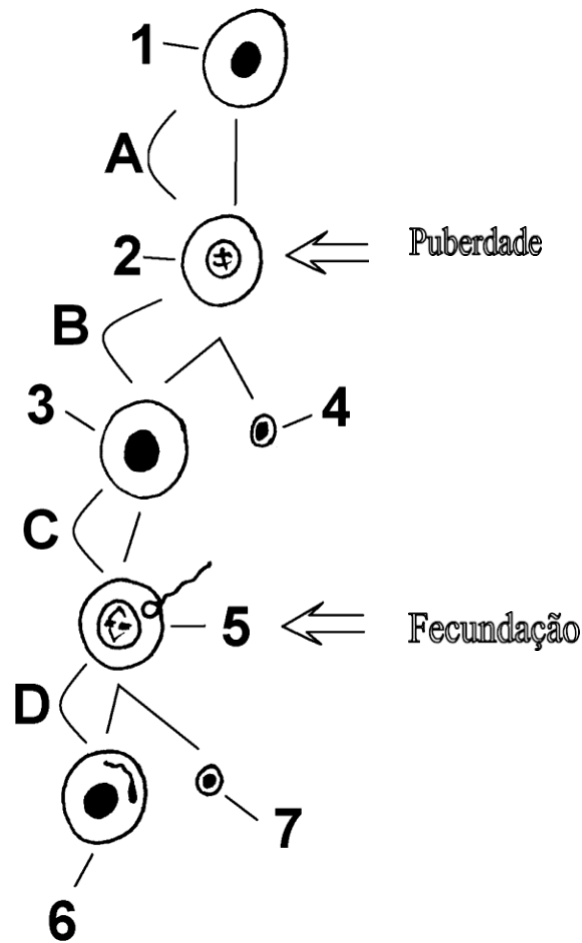

1. Ovogônia
 2. Ovócito Primário parado em Prófase I (meiose I)
 3. Ovócito Secundário
 4. 1º Corpúsculo Polar
 5. Ovócito Secundário parado em Metáfase II
 6. Óvulo Fecundado
 7. 2º Corpúsculo Polar
- A. Início da Prófase I
 - B. Término da Meiose I
 - C. Início da Meiose II parando em Metáfase II
 - D. Término da Meiose II

GAMETOGENESE FEMININA

Período Pré-Natal



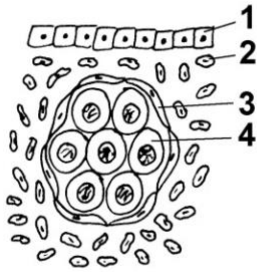

1. Epitélio do Ovário
2. Células do estroma ovariano
3. Células foliculares achatadas
4. Ovogônias



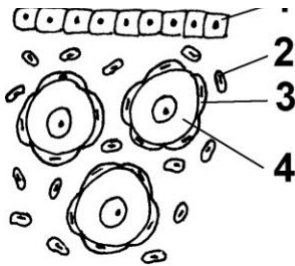

1. Epitélio do Ovário
2. Células do estroma ovariano
3. Células foliculares achatadas
4. Ovócito 1º em prófase

Período Pós-Natal

Folículo Primordial



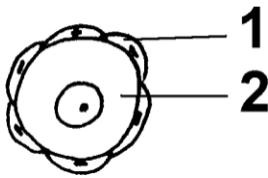

1. Células foliculares achatadas
2. Ovócito 1º em prófase

Folículo Primário

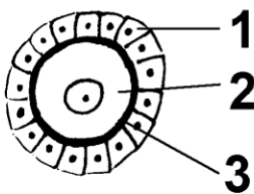

1. Células foliculares cúbicas
2. Ovócito 1º em prófase
3. Zona pelúcida

Folículo Secundário

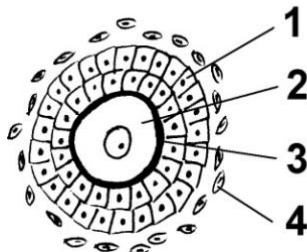

1. Células da Granulosa
2. Ovócito 1º em prófase
3. Zona pelúcida
4. Teca folicular



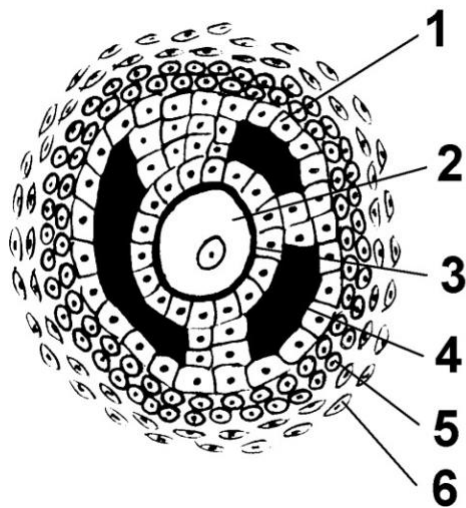

Folículo Terciário Inicial

1. Células da granulosa
2. Ovócito 1º em prófase
3. Zona pelúcida
4. Espaços com estrógeno
5. Teca interna
6. Teca externa



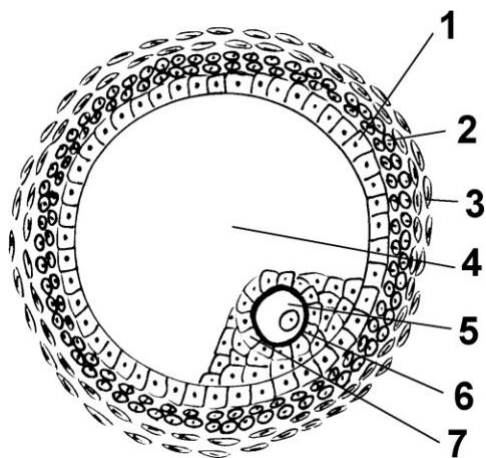

Folículo Terciário Tardio

1. Células da granulosa
2. Teca interna
3. Teca externa
4. Antro folicular
5. Ovócito 1º em prófase
6. Zona pelúcida
7. Corona radiata

GAMETOGENÊSE FEMININA



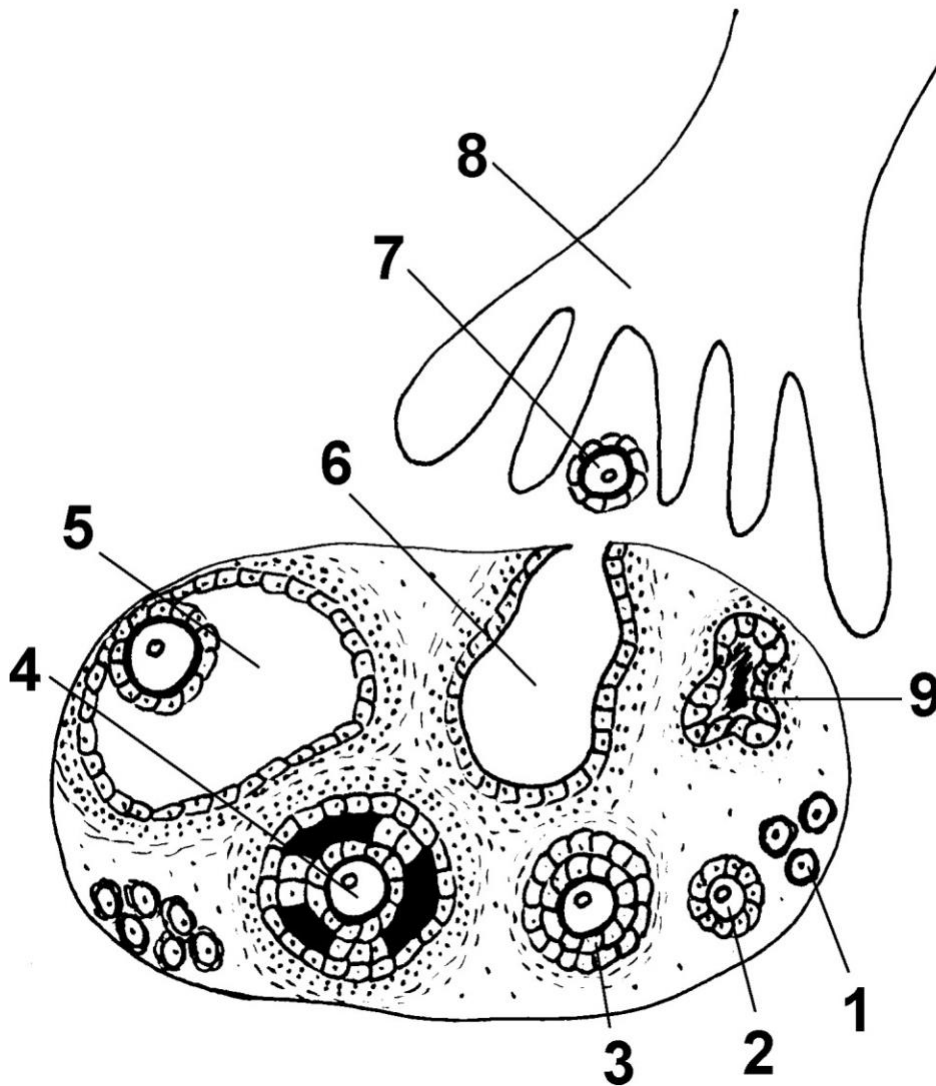

1. Folículo Primordial
2. Folículo Primário
3. Folículo Secundário
4. Folículo Terciário inicial
5. Folículo Terciário tardio

6. Ovulação
7. Ovócito 1º em ovulação
8. Tuba Uterina
9. Corpo Lúteo