DIFERENCIAÇÃO DO MESODERMA INTRA-EMBRIONÁRIO



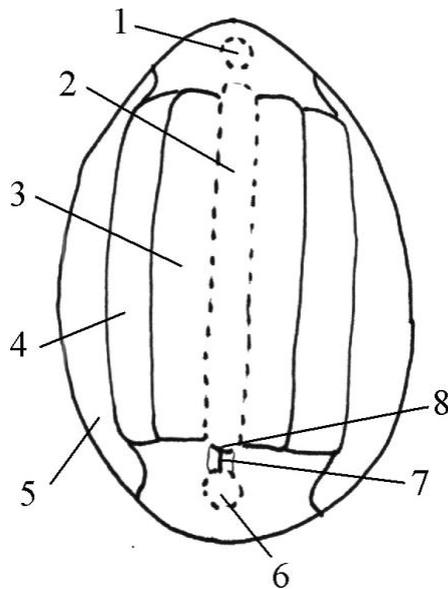

- | | |
|----------------------------|----------------------|
| 1. Placa Pré-cordal | 5. Mesoderma Lateral |
| 2. Notocorda | 6. Membrana Cloacal |
| 3. Mesoderma Paraxial | 7. Linha Primitiva |
| 4. Mesoderma Intermediário | 8. Nó Primitivo |



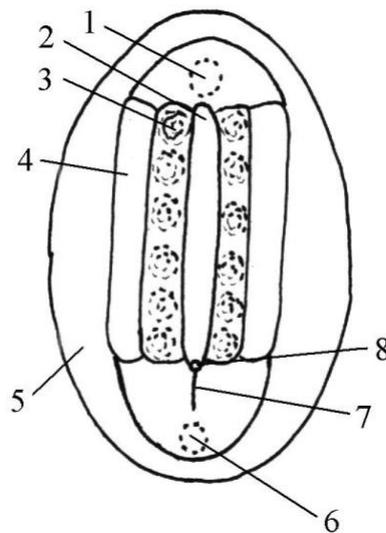

- | |
|----------------------------|
| 1. Placa Pré-cordal |
| 2. Notocorda |
| 3. Mesoderma Paraxial |
| 4. Mesoderma Intermediário |
| 5. Mesoderma Lateral |
| 6. Membrana Cloacal |
| 7. Linha Primitiva |
| 8. Nó Primitivo |



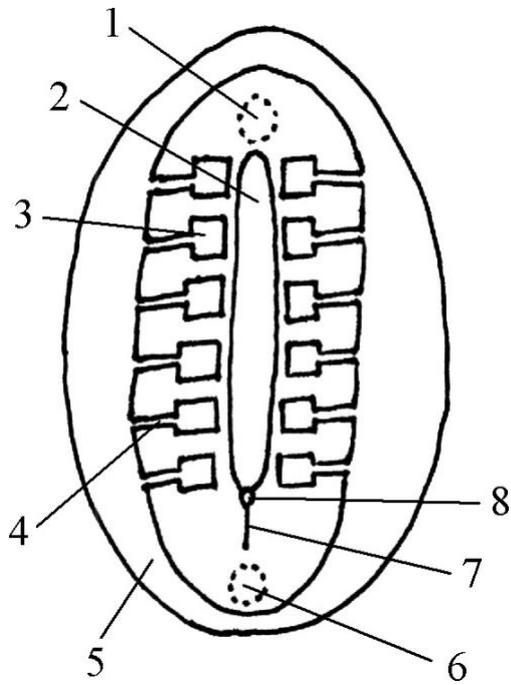

- | | |
|----------------------------|----------------------|
| 1. Placa Pré-cordal | 5. Mesoderma Lateral |
| 2. Notocorda | 6. Membrana Cloacal |
| 3. Somito | 7. Linha Primitiva |
| 4. Mesoderma Intermediário | 8. Nó Primitivo |



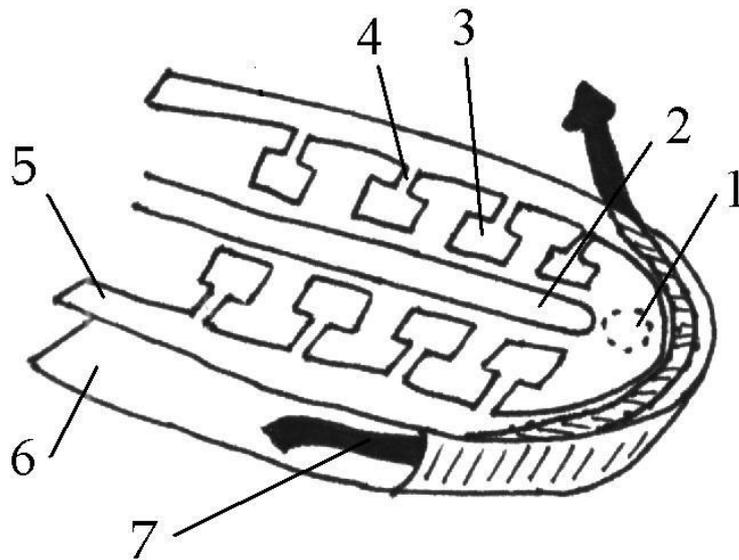

- | | |
|---------------------|--|
| 1. Placa Pré-cordal | 4. Mesoderma Intermediário |
| 2. Notocorda | 5. Mesoderma Somático Intra-embrionário |
| 3. Somito | 6. Mesoderma Esplâncnico Intra-embrionário |
| | 7. Cavidade cardiogênica |



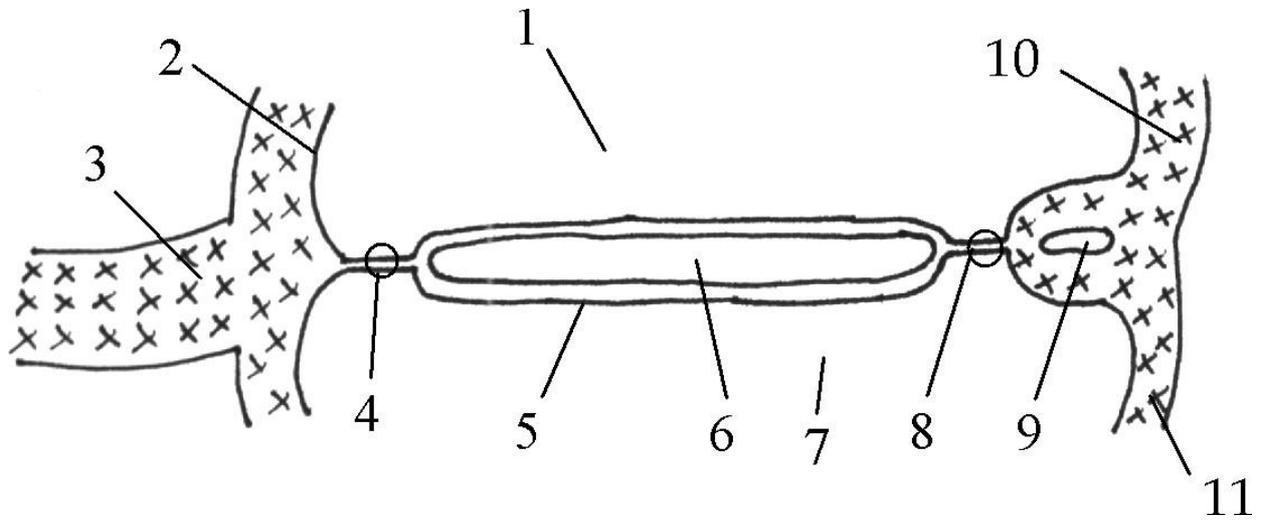

1. Cavidade Amniótica
2. Ectoderma
3. Pedículo do Embrião
4. Membrana Cloacal
5. Endoderma
6. Notocorda
7. Saco Vitelino
8. Placa Pré-cordal
9. Celoma Intra-embrionário (cavidade cardiogênica)
10. Mesoderma Somático Extra-embrionário
11. Mesoderma Esplâncnico Extra-embrionário



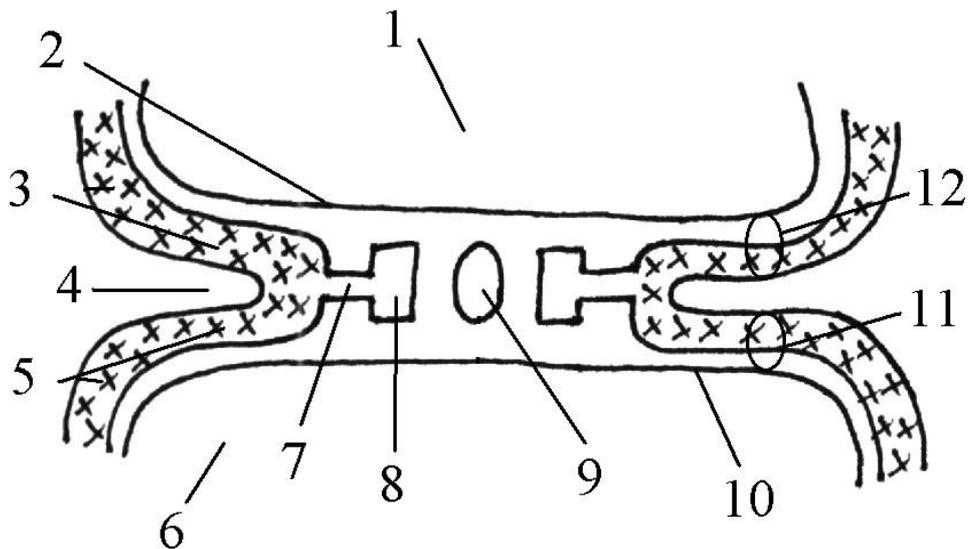

- | | |
|--|----------------------------|
| 1. Cavidade Amniótica | 7. Mesoderma Intermediário |
| 2. Ectoderma | 8. Somito |
| 3. Mesoderma Somático Intra-embrionário | 9. Notocorda |
| 4. Celoma Intra-embrionário | 10. Endoderma |
| 5. Mesoderma Esplâncnico Intra-embrionário | 11. Esplâncnopleura |
| 6. Saco Vitelino | 12. Somatopleura |