CIRCULAÇÃO FETAL PRÉ-NATAL



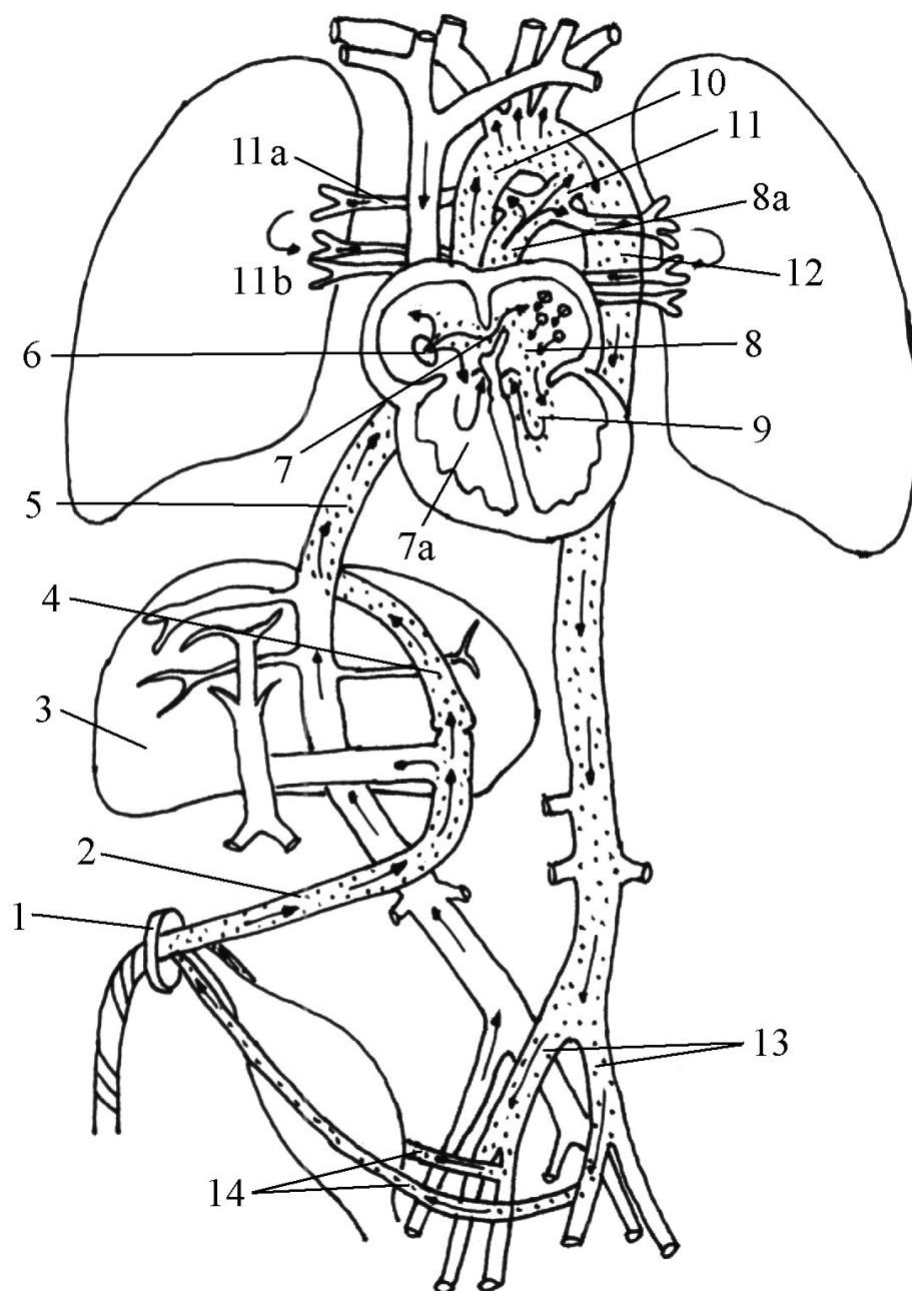

1. Umbigo
2. Veia Umbilical
3. Fígado
4. Ducto Venoso
5. Veia Cava Inferior
6. Átrio Direito
7. Forame Oval
- 7a. Ventrículo Direito

8. Átrio Esquerdo
- 8a. Tronco Pulmonar
9. Ventrículo Esquerdo
10. Arco Aórtico
11. Ducto Arterioso
12. Aorta Descendente
13. Artérias Ilíacas Comuns
14. Artérias Umbilicais

CIRCULAÇÃO NEONATAL



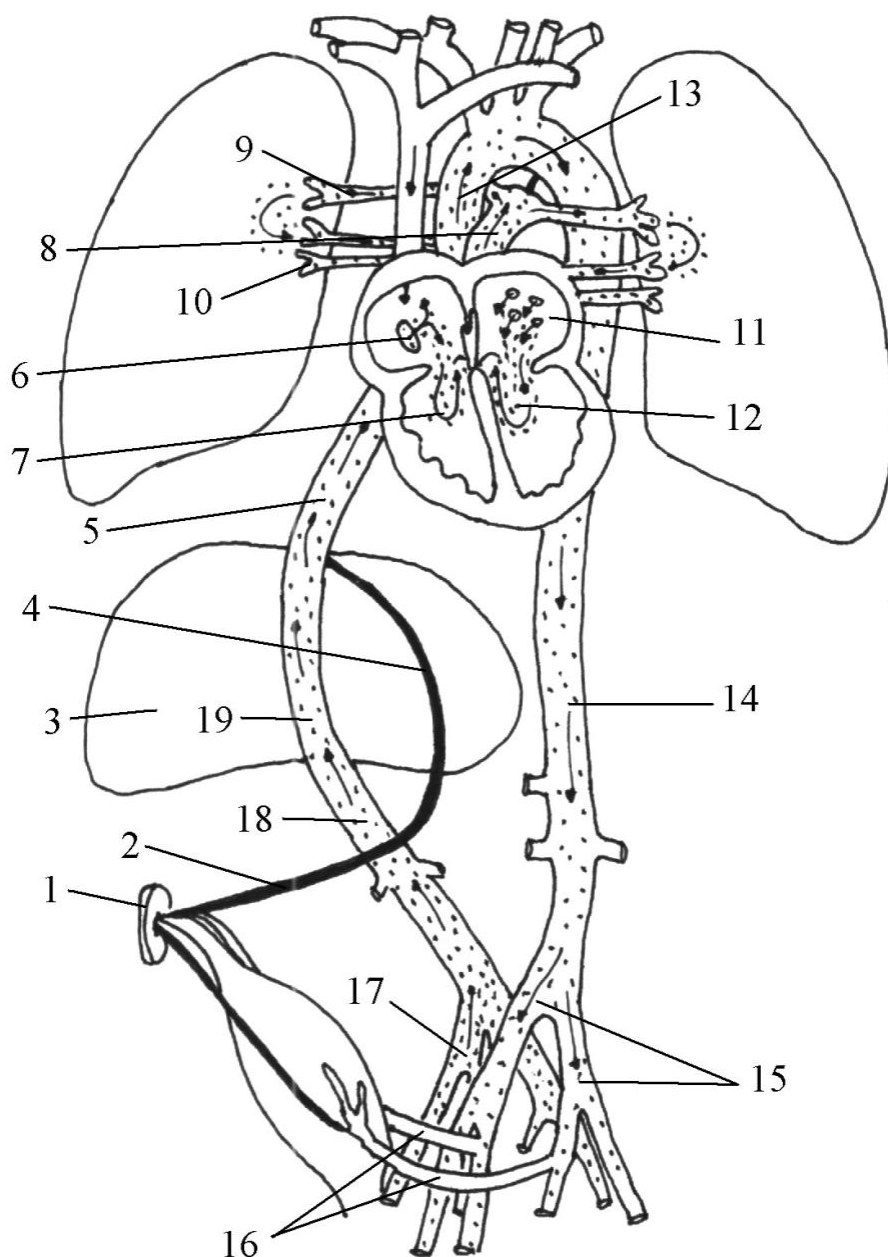

- | | |
|--------------------------------|-----------------------------|
| 1. Umbigo | 11. Átrio Esquerdo |
| 2. Ligamento Redondo do Fígado | 12. Ventrículo Esquerdo |
| 3. Fígado | 13. Arco Aórtico |
| 4. Ligamento Venoso | 14. Aorta descendente |
| 5. Veia Cava Inferior | 15. Artérias Ilíacas Comuns |
| 6. Átrio Direito | 16. Artérias Vesicais |
| 7. Ventrículo Direito | 17. Veia Ilíaca Comum |
| 8. Tronco Pulmonar | 18. Veia Cava Inferior |
| 9. Artéria Pulmonar | 19. Veia Cava Inferior |
| 10. Veia Pulmonar | |